



BEFUNDBOGEN AUGENUNTERSUCHUNG

Certificate of eye examination

European College of Veterinary Ophthalmologists

Dortmunder Kreis - DOK
Gesellschaft für Diagnostik
genetisch bedingter Augen-
erkrankungen bei Tieren e.V.Schildensteinweg 6
83700 Rottach-Egern
www.dok-vet.de

ECVO Reg.Nr.Untersuchung reg.no.examination

O-D Nr. 1156177

ECVO Reg.Nr.Untersucher reg.no.examiner

D38

Tier animal

Name name	Ulla van de Donauhoeven		
Rasse breed	Dobermann (schwarz/rot)		
Zuchtbuch Nr. registration no.	01330757		
Mikrochip Nr. microchip no.	972274200211161		
Wurfdatum date of birth	Tag day	Monat month	Jahr year
	27	04	2021
Geschlecht sex	☒ Weiblich female ☐ Männlich male		
Bisherige Untersuchungen previous examination	☒ Nein no ☐ Ja yes		
Wenn abnormal: if abnormal	Datum, Zert. Nr. + Reg. Nr. Unters.		
DNA-Tests: dna-tests	☒ Nein no ☐ Ja yes		
Typ, Datum type, date			

Eigentümer/Besitzer owner/agent

Name name	Jürgen Anding		
Adresse address	Fröttstedter Weg 12		
Land, PLZ country, ZIP	Land country	Postleitzahl ZIP code	Wohnort town
	DE	99880	Waltershausen

Der Unterzeichnende wurde über die Bestimmungen des nationalen Untersuchungsprogrammes (DOK) und des European College of Veterinary Ophthalmologists (ECVO) informiert und ist damit einverstanden. Er bestätigt, dass zur Untersuchung vorgestellte Tier das oben beschriebene ist. Dieses Zertifikat wird zum Zweck der Befundung für die Zucht ausgestellt und elektronisch gespeichert. Die angegebenen personenbezogenen Daten werden zum Zweck der Vertragserfüllung gemäß Artikel 6 Absatz 1 Buchstabe b DSGVO verarbeitet. Eine Weitergabe der Daten an Dritte erfolgt nur, sofern dies zum Zweck der Vertragsabwicklung erforderlich ist, eine gesetzliche Verpflichtung besteht oder ein überwiegendes wissenschaftliches Interesse des DOK vorliegt. Die anonymisierten Untersuchungsergebnisse können durch den DOK, das ECVO und VetZ ausgewertet und veröffentlicht werden.

The undersigned has been informed and agrees to the rules of the national eye scheme (DOK) and the European College of Veterinary Ophthalmologists (ECVO). The undersigned confirms that the animal submitted for examination is the one described above. This certificate is issued for breeding-related diagnostic purposes and stored electronically. The personal data provided are processed for the purpose of fulfilling the contract in accordance with Article 6 (1) (b) GDPR. The data will only be passed on to third parties if this is necessary for the performance of the contract or for compliance with a legal obligation or for the purposes of the legitimate scientific interests pursued by DOK. The anonymised test results can be evaluated and published by DOK, ECVO and VetZ.

Datum, Unterschrift Eigentümer/Besitzer
date, signature owner/agent

Untersuchung examination

Datum date	Tag day	Monat month	Jahr year
	28	04	2022
Standardmethode: method minimal	Mydriatikum, Indirekte Ophthalmoskopie, Spaltlampen-Biomikroskopie $\geq 10\times$ mydriatic, indirect ophthalmoscopy and binocular biomicroscopy $\geq 10\times$		
Zusätzlich: optional	☐ Direkte Ophthalmoskopie ☐ Gonioskopie (ohne Mydriatikum) ☐ Tonometrie (ohne Mydriatikum) ☐ Foto		
Kontrolle der Tätowierung check tattoo	☐ Richtig correct ☐ Teilweise/unleserlich partly/unreadable ☐ Falsch incorrect ☐ Fehlt absent ☒ Ohne without		
Kontrolle des Mikrochips check microchip	☒ Richtig correct ☐ Falsch incorrect ☐ Fehlt absent ☐ Ohne without		
Bei Anwendung einer weiteren Methode ist dieses Formular nur zusammen mit einer präzisierenden Urkunde gültig. if an other method is used, this form only has value with a specifying certificate.			

RECHTES AUGE (OD)
right eye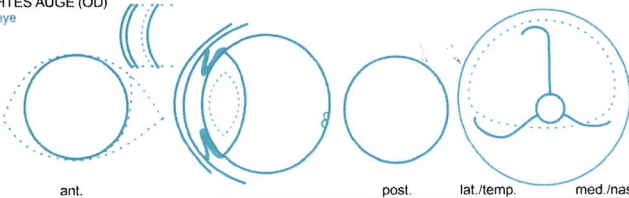 LINKES AUGE (OS)
left eye

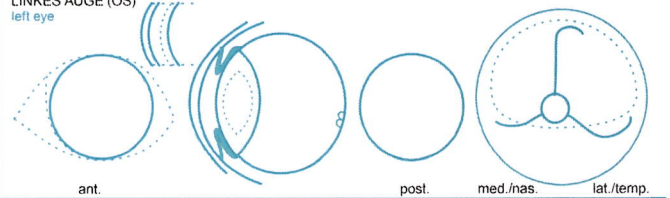

Anmerkungen: descriptive comments	OS: Reste der Pupillarmembran auf vorderer Linsenkapitel		
Augenerkrankung Nr.: eye disease no.	☐ Geringgradig mild ☐ Hochgradig severe		
8. ICAA: Lig. Pectinatum Anomalie PLA	☐ Geringgradig mild ☐ Mittelgradig moderate ☐ Hochgradig severe		
Kammerwinkelweite ICA width	☐ Eng (mittelgradig) narrow (moderate) ☐ Verschluss (hochgradig) closed (severe)		

Erbliche und vermutlich erbliche Augenerkrankungen:
Known and presumed hereditary eye diseases

	* FREI	** ZWEIFELHAFT	* FREI		* FREI	*** VORLÄUFIG NICHT FREI	* NICHT FREI
1. Membrana Pupillaris Persistens (MPP)	☒	☐	☐	Iris	☐	☐	☐
2. Persistierende hyperpl. Tunica vasculosa lentis/primärer Glaskörper (PHTVL/PHVP)	☒	☐	☐	Linse	☐	☐	☐
3. Katarakt (kongenital)	☒	☐	☐	Grad 1	☐	☐	☐
4. Retinadysplasie (RD)	☒	☐	☐	Grad 2-6	☐	☐	☐
5. Hypoplasie/Mikropapille	☒	☐	☐	(Multi)fokal	☐	☐	☐
6. Collie Augenanomalie (CEA)	☒	☐	☐	Geografisch	☐	☐	☐
7. Sonstige: other	☒	☐	☐	Total	☐	☐	☐
8. Kammerwinkelanomalie (ICAA) (nur nach Gonioskopie)	☐	☐	☐	Choroid, Hypoplasie	☐	☐	☐
				Kolobom	☐	☐	☐
				Sonstige	☐	☐	☐
				Geringgradig	☐	☐	☐
				Mittelgradig	☐	☐	☐
				Hochgradig	☐	☐	☐

Erklärungen interpretation

- * „Frei“: Keine Anzeichen der genannten als erblich angesehenen Augenerkrankung. „Nicht frei“: Die klinischen Anzeichen der genannten als erblich angesehenen Augenerkrankung sind vorhanden. „Unaffected“ signifies that there is no clinical evidence of the presumed inherited eye disease(s) specified, whereas „affected“ signifies that there is such evidence.
- ** Sehr geringe klinische Anzeichen, die möglicherweise auf die genannte als erblich angesehenen Augenerkrankung zutreffen, die Veränderungen sind aber nicht ausreichend spezifisch. The animal displays clinical features that could possibly fit the presumed inherited eye disease(s) mentioned, but the changes are inconclusive.
- *** Das Tier zeigt geringfügige aber spezifische klinische Anzeichen der genannten als erblich angesehenen Augenerkrankung. Eine Diagnose erfordert die Kontrolle der weiteren Entwicklung in Monaten. The animal displays minor, but specific clinical signs of the presumed inherited eye disease(s) mentioned. Further development will confirm the diagnosis. Reexamination in months.

Für weitere Information bitte wenden an:

Untersucher examiner



Der/Die Unterzeichnende hat/die oben genannte Tier nach den Richtlinien des Programmes zur Erfassung erblicher Augenerkrankungen heute selbst untersucht und die genannten Befunde erhoben.

The undersigned has today examined the above mentioned animal for the hereditary eye disease scheme with the results as shown.

Name name	Dr. Eckhard Stief
Ort place	Mühlhausen

07-2021 © ECVO

Unterschrift Untersucher, autorisiert durch ECVO
signature examiner, authorized by ECVO

HD-RÖNTGENUNTERSUCHUNG



Doberman-Verein
Feldkirchener Str. 10
DE-85551 Kirchheim

Name des Hundes: ULLa van de Donauhoeve ☐ Rüde ☒ Hündin
ZB-Nr.: 01330757 gew.: 27.4.2021 Chip-Nr. / TÄto-Nr.: 972274200211161
Eigentümer: Jürgen Anding
Anschrift: 99880 Waltershausen Fröttstädter Weg 12
Telefon: 03622 - 906104

Die Röntgenaufnahme wird mit Einsendung
Eigentum des Doberman-Verein e.V.
Der Eigentümer / Besitzer bestätigt mit seiner
Unterschrift die Identität des geröntgten Hundes.

Datum der Röntgenaufnahme: 16.01.2023

Unterschrift des Eigentümers/
Besitzers als Einverständniserklärung Jürgen Anding

Bestätigung des Röntgentierarztes

Siehe auch Hinweise für den Röntgenarzt auf der Rückseite des Tierarztexemplars!

- Die Ahnentafel wurde vor der Fertigung der Röntgenaufnahme vorgelegt
Die HD-Röntgenuntersuchung ist in dieser vermerkt und wurde dem Eigentümer zurückgegeben. ☒
- Die Chip-Nr. / TÄto-Nr. des Hundes wurde überprüft; sie ist mit der in der
Ahnentafel verzeichneten Chip-Nr. / TÄto-Nr. identisch. ☒
- Der untersuchte Hund wurde ausreichend bis zur Muskelschlaffung sediert. ☒

Bemerkungen: _____

Dr. med. vet. Eckhard Stief
Fachtierarzt für Kleintiere
Augenheilkunde

Tierärztliches Fachzentrum Mühlhausen
Dr. V. Ortmann & Dr. M. Stief
Am den Wiesen 8, 99974 MÜHLHAUSEN
Tel. 03601/83400

Datum: 16.01.2023 Unterschrift: Dr. Stief

Befund der DV - HD-Beurteilungsstelle (nicht des Röntgentierarztes)

HD	1	A	HD-frei	☒
HD	2	B	Übergangsform /Grenzfall	☐
HD	3	C	Leichte HD	☐
HD	4	D	Mittlere HD	☐
HD	5	E	Schwere HD	☐

Bemerkungen: _____

Datum: 16.01.2023 Unterschrift des Gutachters: Dr. Stief



Zweitrontgen nur mit schriftlicher Genehmigung des Hauptzuchtwartes!

Blatt 1-4 zus. mit Röntgenaufnahmen an:

4. Blatt grün z.B.V.
5. Blatt rosa HD-Tierarzt

1. Blatt weiß Original Hundebesitzer
2. Blatt gelb Doberman-Verein
3. Blatt weiß Gutachter



BEFUNDBOGEN DER HERZUNTERSUCHUNG

Certificate of cardiovascular examination Collegium Cardiologicum e.V.

Collegium Cardiologicum e.V.
Tierärztliche Gesellschaft für Diagnostik
erblicher Herzerkrankungen
Kirchenwäldchen 12
35576 Wetzlar
www.collegium-cardiologicum.de

CC Reg. Nr. Untersucher / reg. no. examiner

CC - 13 (Dr. Jan-Gerd Kresken)

CC Reg. Nr. Untersuchung / reg. no. examination

Nr. 24496

Tier | animal

Name Ulla Van De Donauhoeve
Rasse Dobermann (schwarz/rot)
Zuchtverband Anderer deutscher Zuchtverband
Zuchtbuch Nr. 01330757
Tätowier Nr.
Mikrochip Nr. 972274200211161

Kontrolle der Identität ☒ Ja ☐ Nein
Wurfdatum 27.04.2021
Gewicht in kg 32,000
Geschlecht ☐ Männlich ☒ Weiblich
Zuchtuntersuchung ☒ Ja ☐ Nein
Klinische Symptome ☐ Ja ☒ Nein
Body condition score 5,00
Erstuntersuchung ☒ Ja ☐ Nein

Eigentümer/Besitzer | owner/agent

Name Jürgen Anding
Adresse Fröttstädter Weg 12
Land, PLZ DE 99880 Waltershausen

Der Unterzeichnende bestätigt die Identität des vorgestellten Patienten und versichert, dass diesem keine Medikamente verabreicht wurden, die das Ergebnis einer Herzuntersuchung beeinflussen könnten. Er kennt die Bestimmungen des nationalen kardiologischen Untersuchungsprogramms seines Zuchtvereins und akzeptiert den Untersuchungsgang des Collegium Cardiologicum e.V. und ist mit der Weiterleitung der Ergebnisse an beide Stellen und der Publikation einverstanden.
The undersigned knows and agrees to the rules of the national breeding scheme and accepts the examination of CC e.V. and confirms that the animal submitted for examination is the one described above and is on no medication which influences the examination results. I am aware that the results will be retained for records and I authorize CC e.V. and my breeding club to publish the results.

15.01.2024

Datum, Unterschrift Eigentümer/Besitzer
date, signature owner/agent

Untersuchung | examination

1. Auskultation Herzgeräusche ☐ Ja ☒ Nein Systolisch /6 Diastolisch /6 Kontinuierlich /6 Puls 92 /min
2. EKG Sono-EKG HF 99 /min ☒ Sinusrhythmus ☐ Sinusarrhythmie ☒ Normal ☐ Auffällige Arrhythmie
Konventionelles EKG AV-Block Grad 1st 2nd 3rd VES /3 min SVES /3 min
3. 24h EKG Gesamtschläge 99723 /24 h VES 0 /24 h SVES 0 /24 h ☐ Couplet ☐ Triplet ☐ Run ☐ VT
4. Echokardiographie HF 103 /min
M-Mode Linkes Atrium/Aorta LA 33,8 mm AO 27,3 mm LA/AO 1,24 EPSS 5,4 mm
Systolische Zeitintervalle PEP 59 msec LVET 132 msec PEP/LVET 0,45 LVEDD 1,74
Linker Ventrikel/Teichholz ☐ Längsachse ☒ Kurzachse
IVSd 10,0 mm LVd 48,2 mm LWd 8,9 mm EDVI 107,7 ml/m² EF 65,9 %
IVSs 17,6 mm LVDs 30,7 mm LWVs 16,2 mm ESVI 36,7 ml/m² FS 36,3 %
2D (B-Mode) Längsachse LA 40,5 mm RA 32,1 mm RVD 33,2 mm
Kurzachse LA 35,0 mm AO 26,1 mm LA/AO 1,34
Linker Ventrikel/Simpson ☐ Links ☒ Rechts
LVVd 73,20 ml LVVs 36,40 ml EDVI 72,6 ml/m² ESVI 36,1 ml/m² EF 50,3 %
Doppler Aorta Subcostal 1,61 m/sec Parasternal 1,55 m/sec
Insuffizienz ☐ Geringgradig ☐ Mittelgradig ☐ Hochgradig Makroskopische Veränderungen ☐ Ja ☒ Nein
Arteria pulmonalis Links 1,21 m/sec Rechts 1,33 m/sec
Insuffizienz ☐ Geringgradig ☐ Mittelgradig ☐ Hochgradig Makroskopische Veränderungen ☐ Ja ☒ Nein
Mitralis ☐ SAM Prolaps mm
Insuffizienz ☐ Geringgradig ☐ Mittelgradig ☐ Hochgradig Makroskopische Veränderungen ☐ Ja ☒ Nein
Trikuspidalis TR m/sec
Insuffizienz ☐ Geringgradig ☐ Mittelgradig ☐ Hochgradig Makroskopische Veränderungen ☐ Ja ☒ Nein

Ergebnisse 1.-4. | results of cardiovascular examination 1.-4.

Kongenitale Herzerkrankungen Aortenstenose AS ☒ 0 frei ☐ 1 Übergang ☐ 2 geringgradig ☐ 3 mittelgradig ☐ 4 hochgradig Subvalvulär ☐ Valvulär ☐ Supravalvulär ☐ Hypoplastisch
Pulmonalstenose PS ☒ 0 frei ☐ 1 Übergang ☐ 2 geringgradig ☐ 3 mittelgradig ☐ 4 hochgradig Subvalvulär ☐ Valvulär ☐ Supravalvulär ☐ Hypoplastisch
Sonstige ☐ VSD ☐ ASD ☐ MD ☐ TD ☐ PDA ☐ FT ☐ DCRV
Erworbene Herzerkrankungen Kardiomyopathien Dilatative Kardiomyopathie DKM ☒ 0 kein Hinweis ☐ 1 vorläufig frei ☐ 2 okkult, verborgen ☐ 3 manifest, klinisch
Sonstige ☐ ARVC ☐ HCM
Klappenerkrankungen Mitralis ☒ 0 keine ☐ 1 geringgradig ☐ 2 mittelgradig ☐ 3 hochgradig Anderes
Trikuspidalis ☒ 0 keine ☐ 1 geringgradig ☐ 2 mittelgradig ☐ 3 hochgradig Anderes
Sonstige ☐ CMVD ☐ AI ☐ PI ☐ PHT Anderes

Beurteilung | judgement

☒ 0 keine oder minimale kardiovaskuläre Veränderungen
☐ 1 leichtgradige kardiovaskuläre Veränderungen
☐ 2 mittelgradige kardiovaskuläre Veränderungen
☐ 3 hochgradige kardiovaskuläre Veränderungen
Über die Zuchttauglichkeit entscheidet nur der Zuchtverein.
The decision if the animal is suitable for breeding belongs to the breeding club.
Nachuntersuchung in 24 Monaten
Der Untersucher hat das oben genannte Tier nach den Richtlinien des Zuchtvereins und dem Untersuchungsgang des CC e.V. heute selbst untersucht.
The undersigned has examined the above mentioned animal today for the hereditary breeding program using the examination definitions of German College Cardiology e.V.
Der Befund besitzt möglicherweise eine negative züchterische Relevanz.
The results may have a negative relevance for breeding.

Dr. Jan-Gerd Kresken
Facharzt für Kleintiere
Tierklinik am Kaiserberg
Wintgenstr. 81-83
47058 Duisburg

18.1.24
Datum, Unterschrift und Stempel Untersucher
date, signature, stamp owner/agent





BEFUNDBOGEN DER HERZUNTERSUCHUNG

Certificate of cardiovascular examination Collegium Cardiologicum e.V.

Collegium Cardiologicum e.V.
Tierärztliche Gesellschaft für Diagnostik
erblicher Herzerkrankungen
Kirchenwäldchen 12
35576 Wetzlar
www.collegium-cardiologicum.de

CC Reg. Nr. Untersucher / reg. no. examiner

CC - 13 (Dr. Jan-Gerd Kresken)

CC Reg. Nr. Untersuchung / reg. no. examination

Nr. 24496

Tier | animal

Name Ulla Van De Donauhoeve
Rasse Dobermann (schwarz/rot)
Zuchtverband Anderer deutscher Zuchtverband
Zuchtbuch Nr. 01330757
Tätowier Nr.
Mikrochip Nr. 972274200211161

Kontrolle der Identität ☒ Ja ☐ Nein
Wurfdatum 27.04.2021
Gewicht in kg 32,000
Geschlecht ☐ Männlich ☒ Weiblich
Zuchtuntersuchung ☒ Ja ☐ Nein
Klinische Symptome ☐ Ja ☒ Nein
Body condition score 5,00
Erstuntersuchung ☒ Ja ☐ Nein

Eigentümer/Besitzer | owner/agent

Name Jürgen Anding
Adresse Fröttstädter Weg 12
Land, PLZ DE 99880 Waltershausen

Der Unterzeichnende bestätigt die Identität des vorgestellten Patienten und versichert, dass diesem keine Medikamente verabreicht wurden, die das Ergebnis einer Herzuntersuchung beeinflussen könnten. Er kennt die Bestimmungen des nationalen kardiologischen Untersuchungsprogramms seines Zuchtvereins und akzeptiert den Untersuchungsgang des Collegium Cardiologicum e.V. und ist mit der Weiterleitung der Ergebnisse an beide Stellen und der Publikation einverstanden.
The undersigned knows and agrees to the rules of the national breeding scheme and accepts the examination of CC e.V. and confirms that the animal submitted for examination is the one described above and is on no medication which influences the examination results. I am aware that the results will be retained for records and I authorize CC e.V. and my breeding club to publish the results.

15.01.2024

Datum, Unterschrift Eigentümer/Besitzer
date, signature owner/agent

Untersuchung | examination

1. Auskultation Herzgeräusche ☐ Ja ☒ Nein ☐ Systolisch ☐ Diastolisch ☐ Kontinuierlich Puls 92 /min
2. EKG Sono-EKG HF 99 /min ☒ Sinusrhythmus ☐ Sinusarrhythmie ☒ Normal ☐ Auffällige Arrhythmie
Konventionelles EKG AV-Block Grad ☐ 1st ☐ 2nd ☐ 3rd VES 0 /3 min SVES 0 /3 min
Couplet ☐ Triplet ☐ Run ☐ VT ☐ VHF ☐ LBBB ☐ RBBB
Anderes Normales 24 Stunden EKG
3. 24h EKG Gesamtschläge 99723 /24 h VES 0 /24 h SVES 0 /24 h ☐ Couplet ☐ Triplet ☐ Run ☐ VT
Anderes Normales 24 Stunden EKG
4. Echokardiographie HF 103 /min
M-Mode Linkes Atrium/Aorta LA 33,8 mm AOd 27,3 mm LA/AOd 1,24 EPSS 5,4 mm
Systolische Zeitintervalle PEP 59 msec LVET 132 msec PEP/LVET 0,45 LVEDD 1,74
Linker Ventrikel/Teichholz ☐ Längsachse ☒ Kurzachse
IVSd 10,0 mm LVd 48,2 mm LWd 8,9 mm EDVI 107,7 ml/m² EF 65,9 %
IVSs 17,6 mm LVDs 30,7 mm LWVs 16,2 mm ESVI 36,7 ml/m² FS 36,3 %
2D (B-Mode) Längsachse LA 40,5 mm RA 32,1 mm RVDd 33,2 mm
Kurzachse LA 35,0 mm AO 26,1 mm LA/AO 1,34
Linker Ventrikel/Simpson ☐ Links ☒ Rechts
LVVd 73,20 ml LVVs 36,40 ml EDVI 72,6 ml/m² ESVI 36,1 ml/m² EF 50,3 %
Doppler Aorta Subcostal 1,61 m/sec Parasternal 1,55 m/sec
Insuffizienz ☐ Geringgradig ☐ Mittelgradig ☐ Hochgradig Makroskopische Veränderungen ☐ Ja ☒ Nein
Arteria pulmonalis Links 1,21 m/sec Rechts 1,33 m/sec
Insuffizienz ☐ Geringgradig ☐ Mittelgradig ☐ Hochgradig Makroskopische Veränderungen ☐ Ja ☒ Nein
Mitralis ☐ SAM Prolaps 0 mm
Insuffizienz ☐ Geringgradig ☐ Mittelgradig ☐ Hochgradig Makroskopische Veränderungen ☐ Ja ☒ Nein
Trikuspidalis TR 0 m/sec
Insuffizienz ☐ Geringgradig ☐ Mittelgradig ☐ Hochgradig Makroskopische Veränderungen ☐ Ja ☒ Nein

Ergebnisse 1.-4. | results of cardiovascular examination 1.-4.

Kongenitale Herzerkrankungen Aortenstenose AS ☒ 0 frei ☐ 1 Übergang ☐ 2 geringgradig ☐ 3 mittelgradig ☐ 4 hochgradig ☐ Subvalvulär ☐ Valvulär ☐ Supravalvulär ☐ Hypoplastisch
Pulmonalstenose PS ☒ 0 frei ☐ 1 Übergang ☐ 2 geringgradig ☐ 3 mittelgradig ☐ 4 hochgradig ☐ Subvalvulär ☐ Valvulär ☐ Supravalvulär ☐ Hypoplastisch
Sonstige ☐ VSD ☐ ASD ☐ MD ☐ TD ☐ PDA ☐ FT ☐ DCRV
Erworbene Herzerkrankungen Kardiomyopathien Dilatative Kardiomyopathie DKM ☒ 0 kein Hinweis ☐ 1 vorläufig frei ☐ 2 okkult, verborgen ☐ 3 manifest, klinisch
Sonstige ☐ ARVC ☐ HCM
Klappenerkrankungen Mitralis ☒ 0 keine ☐ 1 geringgradig ☐ 2 mittelgradig ☐ 3 hochgradig Anderes
Trikuspidalis ☒ 0 keine ☐ 1 geringgradig ☐ 2 mittelgradig ☐ 3 hochgradig Anderes
Sonstige ☐ CMVD ☐ AI ☐ PI ☐ PHT Anderes

Beurteilung | judgement

☒ 0 keine oder minimale kardiovaskuläre Veränderungen
☐ 1 leichtgradige kardiovaskuläre Veränderungen
☐ 2 mittelgradige kardiovaskuläre Veränderungen
☐ 3 hochgradige kardiovaskuläre Veränderungen
Über die Zuchttauglichkeit entscheidet nur der Zuchtverein.
The decision if the animal is suitable for breeding belongs to the breeding club.
Nachuntersuchung in 24 Monaten
Der Untersucher hat das oben genannte Tier nach den Richtlinien des Zuchtvereins und dem Untersuchungsgang des CC e.V. heute selbst untersucht.
The undersigned has examined the above mentioned animal today for the hereditary breeding program using the examination definitions of German College Cardiology e.V.
Der Befund besitzt möglicherweise eine negative züchterische Relevanz.
The results may have a negative relevance for breeding.

Dr. Jan-Gerd Kresken
Facharzt für Kleintiere
Tierklinik am Kaiserberg
Wintgensstr. 81-83
47058 Duisburg

18.1.24
Datum, Unterschrift und Stempel Untersucher
date, signature, stamp owner/agent

Zertifikat

Hund: Ulla van de Donauhoeve

Befund-Nr.: 2301W03608

Rasse: Dobermann
Geschlecht: weiblich
Geburtsdatum: 27.04.2021

Chipnummer: 972274200211161
Zuchtbuchnummer: 01330757
Tattoo: ---

Narkolepsie

Ergebnis: Genotyp N/N

Interpretation: Das untersuchte Tier ist reinerbig (homozygot) für das Wildtyp-Allel. Es trägt somit nicht die ursächliche Mutation für Narkolepsie im hcrtr2-Gen.

Erbgang: autosomal-rezessiv

Eine Korrelation zwischen dieser Mutation und der Erkrankung wurde bisher bei folgenden Rassen beschrieben: Dobermann

Bad Kissingen, 22.02.2023



B. G.

Fr.Dipl.-Biol. Bärbel Gunreben



Dieses Zertifikat ist als Datei digital geschützt und damit nicht zum Ausdruck vorgesehen. • This certificate is digitally protected as a file and therefore not intended for printing.
Steubenstraße 4 • 97688 Bad Kissingen • Tel.: 0971/72020 • Fax: 0971/68546 • e-Mail: info@laboklin.com • USt.ID DE206897824
Geschäftsführender Gesellschafter: LABOKLIN Verwaltungs-GmbH • RG. Schweinfurt HRA 3631

Die Verantwortung für Probenentnahme und -identität liegt beim Einsender. Gewährleistungsverpflichtungen können nicht übernommen werden. Schadensersatzverpflichtungen sind, soweit gesetzlich zulässig, auf den Rechnungswert der durchgeführten Untersuchung/en beschränkt.
The liability for sampling procedure and proof of identity lies with the sender. Warranty claims are not accepted. Damage claims are restricted to the amount of the invoice.

Zertifikat

*: Ausführung durch Partnerlabor

Hund: Ulla van de Donauhoeve

Befund-Nr.: 2301W03608

Rasse: Dobermann
Geschlecht: weiblich
Geburtsdatum: 27.04.2021

Chipnummer: 972274200211161
Zuchtbuchnummer: 01330757
Tattoo: ---

Kupferspeichererkrankung (CT) - schützender Faktor *

Ergebnis: Genotyp X(N)/X(N) bzw. X(N)/Y

Interpretation: Das untersuchte Tier ist reinerbig (homozygot) für das Wildtyp Allel. Es trägt somit nicht den modifizierenden Faktor für CT im ATP7A Gen.

Erbgang: X chromosomal, Penetranz nicht geklärt

Eine Korrelation zwischen dieser Mutation und der Erkrankung wurde bisher bei folgenden Rassen beschrieben: Labrador Retriever

Bad Kissingen, 22.02.2023



B. Gunreben

Fr.Dipl.-Biol. Bärbel Gunreben



Dieses Zertifikat ist als Datei digital geschützt und damit nicht zum Ausdruck vorgesehen. • This certificate is digitally protected as a file and therefore not intended for printing.
Steubenstraße 4 • 97688 Bad Kissingen • Tel.: 0971/72020 • Fax: 0971/68546 • e-Mail: info@laboklin.com • USt-ID DE206897824
Geschäftsführender Gesellschafter: LABOKLIN Verwaltungs-GmbH • RG: Schweinfurt HRA 3631

Die Verantwortung für Probenentnahme und -identität liegt beim Einsender. Gewährleistungsverpflichtungen können nicht übernommen werden. Schadensersatzverpflichtungen sind, soweit gesetzlich zulässig, auf den Rechnungswert der durchgeführten Untersuchung/en beschränkt.
The liability for sampling procedure and proof of identity lies with the sender. Warranty claims are not accepted. Damage claims are restricted to the amount of the invoice.

Zertifikat

Hund: Ulla van de Donauhoeve

Befund-Nr.: 2301W03608

Rasse: Dobermann
Geschlecht: weiblich
Geburtsdatum: 27.04.2021

Chipnummer: 972274200211161
Zuchtbuchnummer: 01330757
Tattoo: ---

Classic STR DNA-Profil (ISAG 2006)

Amelogenin:	X/X	INRA 21:	101/101
AHT 121:	96/96	INU 005:	124/124
AHT 137:	131/147	INU 030:	144/152
AHTH 130:	119/119	INU 055:	216/216
AHTH 171:	219/219	REN 105 L 03:	235/235
AHTH 260:	238/238	REN 162 C 04:	202/202
AHTK 211:	89/89	REN 169 D 01:	202/212
AHTK 253:	290/290	REN 169 O 18:	162/170
CXX 279:	114/126	REN 247 M 23:	272/272
FH 2054:	152/152	REN 54 P 11:	226/226
FH 2848:	244/244	REN 64 E 19:	145/147

Die Nomenklatur basiert auf dem Standard des ISAG Comparison Test 2006.

Bad Kissingen, 22.02.2023



B. Gunreben

Fr.Dipl.-Biol. Bärbel Gunreben



Dieses Zertifikat ist als Datei digital geschützt und damit nicht zum Ausdruck vorgesehen. • This certificate is digitally protected as a file and therefore not intended for printing.
Steubenstraße 4 • 97688 Bad Kissingen • Tel.: 0971/72020 • Fax: 0971/68546 • e-Mail: info@laboklin.com • USt.ID DE206897824
Geschäftsführender Gesellschafter: LABOKLIN Verwaltungs-GmbH • RG. Schweinfurt HRA 3631

Die Verantwortung für Probenentnahme und -identität liegt beim Einsender. Gewährleistungsverpflichtungen können nicht übernommen werden. Schadensersatzverpflichtungen sind, soweit gesetzlich zulässig, auf den Rechnungswert der durchgeführten Untersuchung/en beschränkt.
The liability for sampling procedure and proof of identity lies with the sender. Warranty claims are not accepted. Damage claims are restricted to the amount of the invoice.